



Cuestionario Capítulo 8 - Anatomía topográfica

01. ¿En qué consiste la regionalización del tórax?
02. ¿Cuáles son las líneas verticales que se encuentran por delante del tórax?
03. ¿Dónde se ubica la línea media esternal?
04. ¿Qué línea es la parte de la mitad de la fosa supra esternal y desciende verticalmente hasta el extremo del apéndice xifoides?
05. ¿Qué línea se continua con la línea media abdominal?
06. ¿Dónde se ubica la línea paraesternal?
07. ¿Qué línea desciende verticalmente a 2 cm del borde esternal?
08. ¿Dónde se ubica la línea medio clavicular?
09. ¿Qué línea parte del punto medio de la clavícula?
10. ¿Cuáles son las líneas que encontramos lateralmente?
11. ¿Por dónde pasa la línea axilar anterior?
12. ¿Qué línea parte del ángulo que forma el tendón del músculo pectoral con la pared del tórax?
13. ¿Por dónde pasa la línea axilar media?
14. ¿Qué línea nace del vértice de la axila?
15. ¿Por dónde pasa la línea axilar posterior?
16. ¿Qué línea nace del ángulo que forma el músculo gran dorsal con el tórax?
17. ¿Qué líneas verticales encontramos por detrás?
18. ¿Por dónde pasa la línea medio vertebral o espondiloidea?
19. ¿Qué línea pasa por el vértice de las apófisis espinosas?
20. ¿Por dónde pasa la línea paravertebral?
21. ¿Qué línea corresponde al borde externo de los músculos de la gotera vertebral?
22. ¿Por donde pasa la línea ángulo escapular?
23. ¿Qué línea parte del ángulo de la escápula o del omóplato?
24. ¿Cuáles son las líneas horizontales que se encuentran por delante del tórax?
25. ¿Por dónde pasa la línea clavicular?
26. ¿Qué línea pasa por la clavícula?
27. ¿Por donde pasa la línea pectoral superior?
28. ¿Qué línea pasa por el borde superior del músculo pectoral?
29. ¿Por donde pasa la línea pectoral inferior?
30. ¿Qué línea pasa por el borde inferior del músculo pectoral?
31. ¿Por donde pasa la línea condrocostal?
32. ¿Qué línea pasa por el borde de las costillas y cartílagos?
33. ¿Qué líneas horizontales pasan por detrás del tórax?
34. ¿Por donde pasa la línea espinal?
35. ¿Qué línea pasa por la espina del omóplato?
36. ¿Por dónde pasa la línea ángulo escapular?
37. ¿Qué línea pasa por el vértice de la escápula?
38. ¿Por dónde pasa la línea costal?
39. ¿Qué línea pasa por el reborde de las costillas?
40. ¿Qué se delimitan con los trazados de las líneas?
41. ¿Qué regiones tenemos por delante del tórax?
42. ¿Cómo está delimitada la región supraclavicular?
43. ¿Cómo está delimitada la región infraclavicular?
44. ¿Cómo está delimitada la región pectoral o mamaria?
45. ¿Cómo está delimitada la región de los hipocondrios?
46. ¿Donde se encuentra la foseta de Mohrenheim?
47. ¿Qué puntos de digitopuntura encontramos en la foseta de Mohrenheim?
48. ¿Qué regiones encontramos por detrás?
49. ¿Cómo está delimitada la región supraespinosa?
50. ¿Cómo está delimitada la región infraespinosa o escapular?



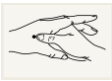

51. ¿Cómo está delimitada la región interescapulovertebral?
52. ¿Cómo está delimitada la región infraescapular o dorsal?
53. ¿A qué denominamos puntos de reparo?
54. ¿Cuáles son los puntos de reparo?
55. ¿Dónde se encuentra el punto de reparo ángulo de Louis?
56. ¿A qué punto de reparo corresponde la articulación de la clavícula con el cuerpo esternal?
57. ¿Qué costilla se inserta por debajo del ángulo de Louis?
58. ¿Qué punto de digitopuntura encontramos en el ángulo de Louis?
59. ¿Qué músculos encontramos en el recorrido digital, desde el ángulo de Louis y la foseta de Mohrenheim?
60. ¿Con qué puntos de digitopuntura relajamos a los músculos pectoral mayor y los escalenos?
61. ¿Qué encontramos por debajo de la clavícula?
62. ¿Dónde se encuentra el primer espacio intercostal?
63. ¿Dónde se encuentra el punto de reparo séptima vértebra cervical?
64. ¿Cómo se conoce al punto de reparo séptima vértebra cervical?
65. ¿Qué vértebra corresponde al punto prominente 14 VG?
66. Cuando se encuentran dos vértebras prominentes, ¿Cuál de ellas corresponde a la 7^o cervical?
67. Cuando se encuentran 3 vértebras prominentes, ¿Cuál de ellas corresponde a la 7^o cervical?
68. ¿A qué corresponde el punto de reparo ángulo escapular?
69. ¿A qué punto de reparo corresponde el 7^o espacio intercostal?
70. ¿Con qué vértebra dorsal corresponde la línea que une el ángulo escapular con la línea paravertebral?
71. ¿Dónde se ubica el punto de asentimiento de diafragma?
72. ¿Qué punto es el punto de asentimiento de diafragma?
73. ¿Dónde se encuentra el punto de reparo de la arcada costal posterior?
74. ¿A qué punto de reparo corresponde la duodécima costilla?
75. ¿Con qué punto de asentimiento corresponde la arcada costal posterior?
76. ¿A qué altura encontramos el punto de asentimiento de estómago?
77. ¿Qué punto es el punto de asentimiento de estómago?
78. ¿A qué denominamos regionalización del abdomen?
79. ¿Cuál es el método más simple para delimitar el abdomen?
80. ¿Cuál es el procedimiento de mayor precisión delimitatoria?
81. ¿En qué líneas se basa la precisión delimitatoria?
82. ¿Por dónde pasa la línea horizontal superior?
83. ¿Por dónde pasa la línea horizontal inferior?
84. ¿Por dónde pasan las líneas verticales?
85. ¿Qué se delimitan con el trazado de las líneas horizontales y verticales?
86. ¿Qué región encontramos por encima de la línea imaginaria horizontal superior?
87. ¿Qué encontramos por debajo de la línea imaginaria horizontal inferior?
88. ¿Qué encontramos entre ambas líneas horizontales?
89. ¿Qué encontramos en la proyección visceral de la región del hipocondrio derecho?
90. ¿Qué encontramos en la proyección visceral de la región del epigastrio?
91. ¿Qué encontramos en la proyección visceral del hipocondrio izquierdo?
92. ¿Qué encontramos en la proyección visceral del flanco derecho?
93. ¿Qué encontramos en la proyección visceral del mesogastrio?
94. ¿Qué encontramos en la proyección visceral del flanco izquierdo?
95. ¿Qué encontramos en la proyección visceral de la fosa iliaca derecha?
96. ¿Qué encontramos en la proyección visceral del hipogastrio?
97. ¿Qué encontramos en la proyección visceral de la fosa iliaca izquierda?